

Ultraljud hjärta i aortaprojektion, esofagusprojektion och transgastrisk projektion

Aortaprojektion



Esofagusprojektion

+ anteflektion

Transgastrisk projektion



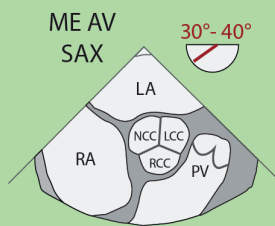

- Föreligger valvulär AS?
- Bedöm morfologi av AV



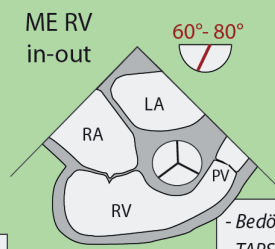

- Bedöm RV fria vägg
- TAPSE?
- Bedöm RVOT
- CFD över TV



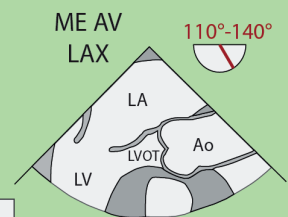

- CFD över AV
- Bedöm LVOT
- Aorta asc - dissektion?

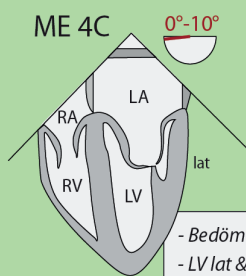

- Bedöm MV & TV med CHD
- LV lat & sept rörlighet?
- Bedöm RV fria vägg
- TAPSE?

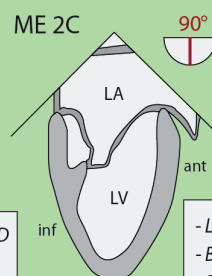

- LV ant & inf rörlighet?
- Bra bild av LV apex
- Bedöm MV

Vrid höger



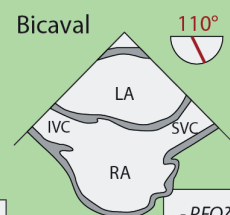

- PFO?
- Normal IVC & SVC?
- Finns koagel/vätska ant om RA el post om LA?

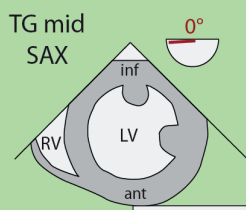

- Bedöm LV + preload + kontraktilitet + dimensioner



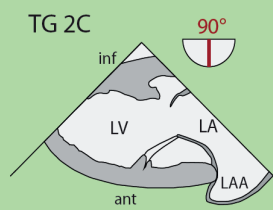

- Bra vy av PM & MV
- Bedöm LV funktion

Probe nedåt



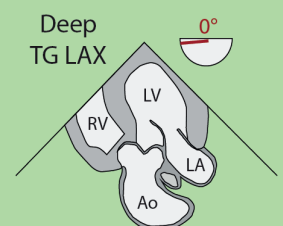

- Bästa CHF över AV & LVOT